

KTDP: abords chirurgicaux

A. D'URSO, MD-PhD

University of Strasbourg, France

ircad

1

Bilan pré-opératoire

Pose

Résultats :

Dysfonctions et complications
chirurgicales

ircad

2

Bilan pré-opératoire

Pose

Dysfonctions et complications
chirurgicales

Résultats

ircad

3

Bilan pré-opératoire

- Antécédents chirurgicaux :
 - cicatrices
 - éventration
 - obésité
 - brides (occlusions)
- Paroi abdominale : plis de flexion
- Hernies abdominales :
 - ombilicale, inguinale, crurale
- Hypertension portale
- Bilan anesthésique : AG ; AL ?

ircad

4

Bilan pré-opératoire : Cicatrices abdominales

Sus-ombilicales
pas de contre-indication

Sous-ombilicales

Voie extra-péritonéale
césarienne
greffe ...

Voie intra-péritonéale
essai
coelioscopie

ircad

5

Contre-indication

Maladies inflammatoires intestin (MICI)

Trouble psychiatrique sévère

Abscès abdominal

Impossibilité gérer cathéter

Contexte familiale (hygiène)

ircad

6

Bilan pré-opératoire

Pose

Résultats :

Dysfonctions et complications
chirurgicales

ircad

7

Mise en place du cathéter



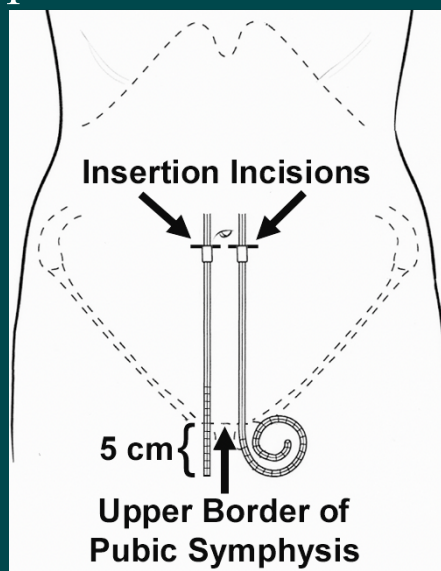

ircad

8

Pose du cathéter

- Nephrologue – Seldinger
- Radiologue – percutanée et fluoroscopie



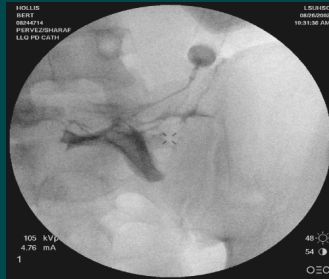

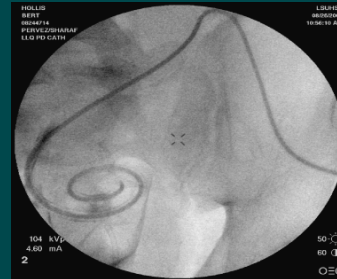

Instillation péritonéale de solution saline par cathéter paramédian ou
aiguille de Veress

ircad

9

Mise en place du cathéter

- Positionnement idéal sous contrôle visuel

Diagnostic intra-abdominal

adhérences/brides

hernies

canal péritonéo-vaginal

Sa position dépend de



orientation du cuff

péristaltisme

mobilisation du malade

ircad

10

Mise en place « chirurgicale » ?

- Aseptie de bloc opératoire
=> corps étranger!
- Electrochirurgie / coagulation
- Eclairage
- Assistants
- Anesthésie
=> disponible



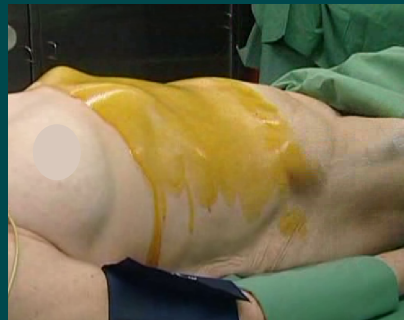

ircad

11

Anesthésie

Voie générale

Intubation orotrachéale
Masque laryngé

Neuroleptanalgie

AG sans curarisation

AG avec curarisation



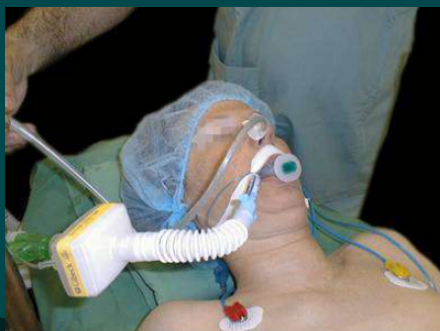

Anesthésie Locale

* Seule

* Neuroleptanalgie

ircad

12

Anesthésie Générale

Idéal → confort patient
→ confort chirurgien

SINON → AL + neuroleptanalgie



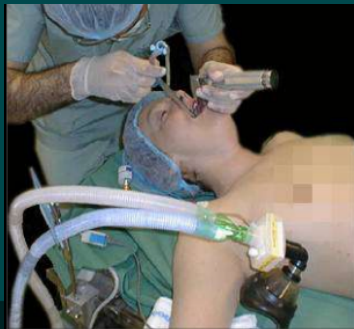

**Si coelioscopie :
AG + curarisation**

ircad

13

Anesthésie Locorégionale

**TAP BLOC: anesthésie au niveau du plan
musculaire du transverse abdominis**



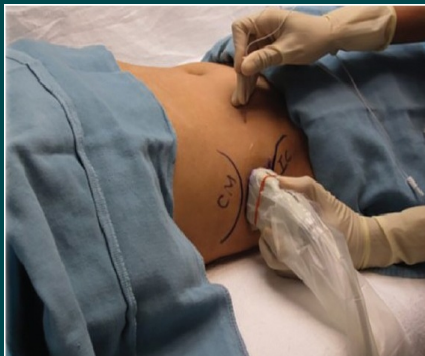

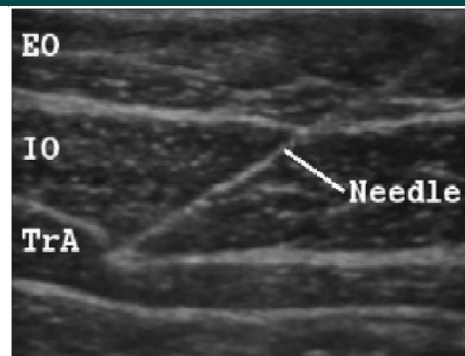

Position of ultrasound sonography transducer in posterior transversus abdominis plane block

Placement of needle under ultrasound sonography guidance

[Smarenni Chatterjee et al. Saudi J Anaesth. 2015 Apr-Jun; 9\(2\): 132–135.](#)

ircad

14

Technique chirurgicale

Idéal: 2 cuff
Swan-neck
Transmusculaire

Flanigan M, Gokal R.
Peritoneal catheters and exit-site
practices toward optimum peritoneal
access. Perit Dial Int 2005



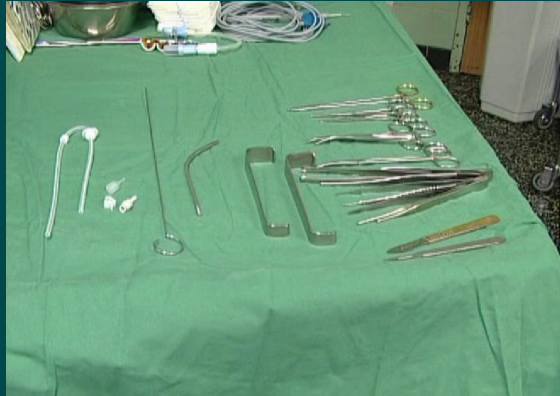

ircad

15

Technique chirurgicale

- Installation décubitus dorsal
- repérage anatomique

- sous ombilical
- trans-rectal
- droit/gauche



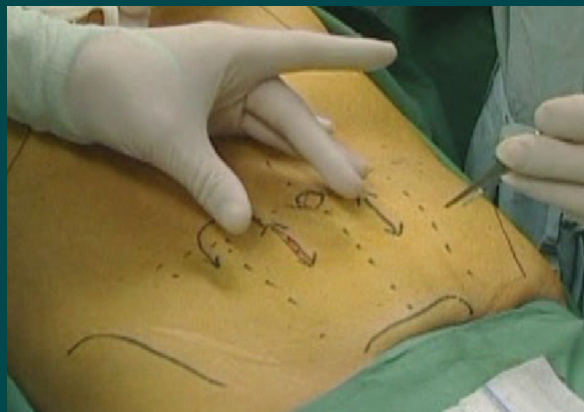

Position optimale (Crabtree et al. ASAIO J 2005)

ircad

16

Technique chirurgicale

- Incision
- Hémostase +++
- Dissociation musculaire
 - absence d'éventration
 - absence de douleurs
- Ouverture péritonéale



Si AL → 2 phases douloureuses ————

peau
péritoine

ircad

17

Technique chirurgicale

- Introduction du cathéter
 - obliquité
 - mise en place sans effort
- Position Douglas



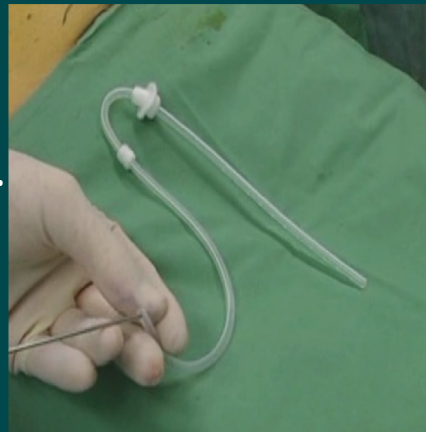

Risques

- * adhérence/brides
- * sigmoïde

ircad

18

Technique chirurgicale

- Bourse chirurgicale
 - étanche
 - maintient obliquité (pas de rotation)
 - fixation cuff
- Trajet du cathéter
 - arrondi (coude)
 - sortie vers le bas
 - si saignement
 - déplacement
 - cuff sous-dermique

ircad

19

Technique chirurgicale

- Raccord poche de dialyse tests +++
 - Etanchéité (2ème bourse)
 - Infusion facile 500 cc
 - Retour mini 200/300 cc
 - Liquide clair
- * sang *adhérences*
 oblitération
 infection
 douleurs
- * Liquide digestif, urine



ircad

20

Aspect final



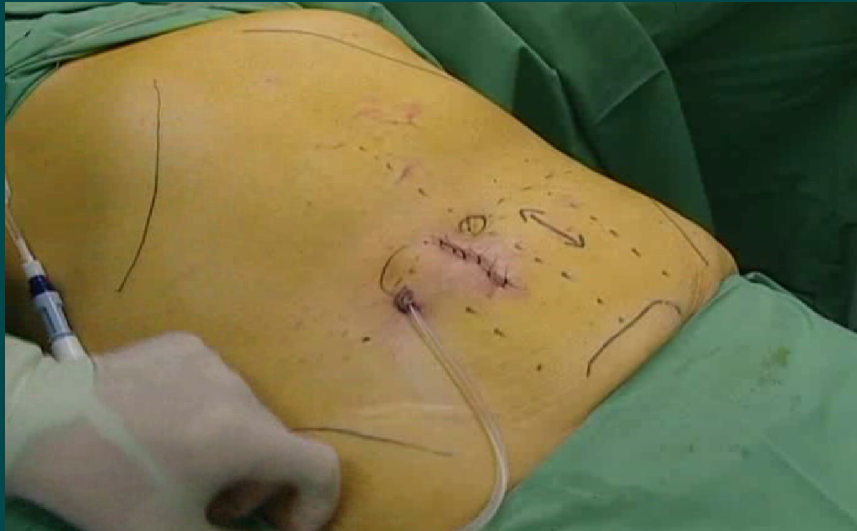

ircad

21

Mise en place d'un cathéter de dialyse péritonéale

Pose d'un Cathéter de Dialyse Péritonéale



D. Mutter

Montage :
G. Duran

ircad

22

Bilan pré-opératoire

Pose

Résultats :

Dysfonctions et complications
chirurgicales

ircad

23

Non fonctionnement

infusion => rare

vidange => plus fréquent

Infection

Déplacement

Autres

fibrose péritonéale

Matsuo et al; Nephron Exp Nephrol 2005

Sclérose encapsulante

Staniscia et al Ann Ital Chir 2003

ircad

24

Dysfonction du cathéter

Dysfonctionnement

- mauvaise position :
 - fixé par une adhérence (infection, hémorragie)
 - dévié par une bride



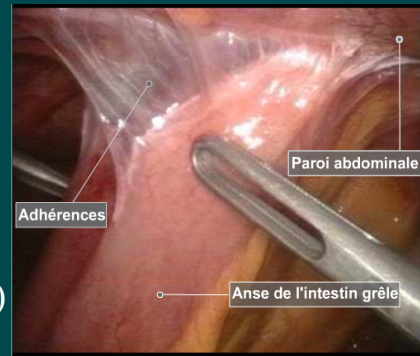

ircad

25

Dysfonction du cathéter

Bilan

ASP position

SCANNER!

Yavuz et al, Abdominal imaging 2005



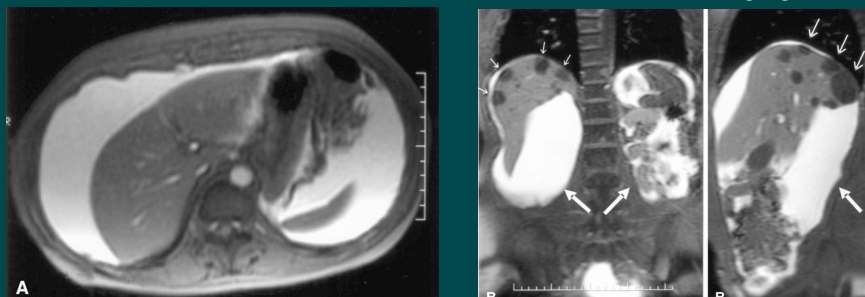

ircad

26

Dysfonction du cathéter

Traitement

...petits moyens...lavements...

Sinon: chirurgie

Exploration laparoscopique

section de la bride

repositionnement simple

fixation dirigée

Ou nouveau cathéter

Jwo Surg Endosc 2003
Mutter Nephron 1994

ircad

27

Complications chirurgicales

Diagnostics en cours de dialyse

Hernie et/ou diffusion du liquide de dialyse:

37% à 5 ans Del Peso et al Perit Dial Int 2003

- Localisation
 - Inguinal – scrotal ++
 - ombilical



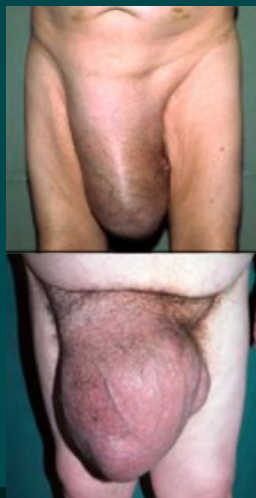

Traitement : hernioraphie

2005:

Voie antérieure

Anesthésie locale

Pas d'arrêt de dialyse

Gianetta et al, Hernia 2004
Dounavis et al; Perit Dial Int 2005

ircad

28

Diffusion thoracique du liquide de dialyse



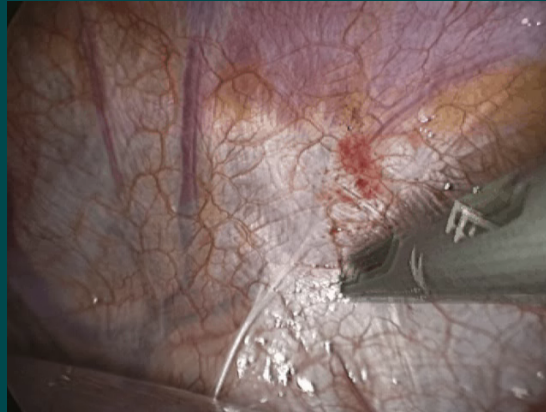

Traitement: plaque de « colmatage » ou
... sclérose pleurale chimique +/- thoracoscopie

Chow et al Semin Dial 2003

Mutter D et al Perit Dial Int 2011;31:692-694

ircad

29

Infection

Primaire (contamination cutanée)

Liée à la dialyse

15-20% à un an

Oo et al, Am J Kidney Dis 2005

Traitement médical d'abord

ircad

30

Infection du cathéter sous cutané

Diagnostic

1er clinique!

suivi échographique

Tze-Hoi et al, Nephrology 2004



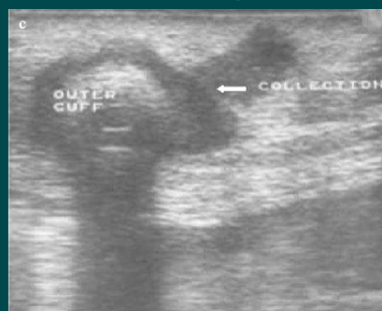

Traitement : soins locaux et antibiotiques

Risque contamination péritoine

Si résistance: ablation cathéter

ircad

31

Infection

conséquence => oblitération

- encapsulation par l'épiploon Jwo Surg Endosc 2003
- oblitération par l'épiploon
- ... par une trompe Moreiras-Plaza et al Am J Kidney Dis 2004
- oblitération par de la fibrine

Traitement

débouchage du cathéter

ablation du cathéter

remplacement immédiat

ircad

32

Infection

Secondaire : Appendicite - cholécystite



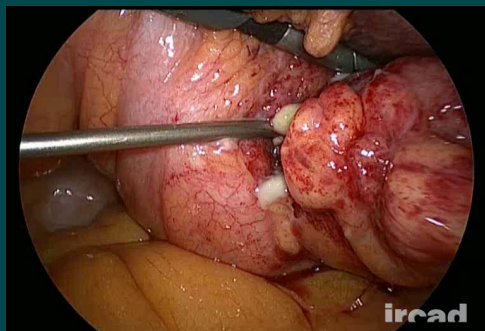

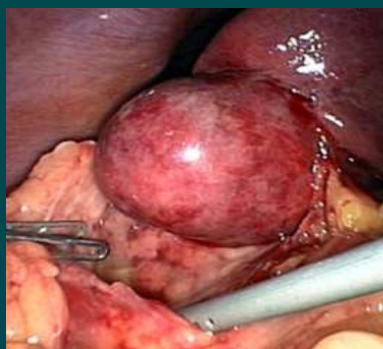

Ablation du cathéter !

ircad

33

Infection



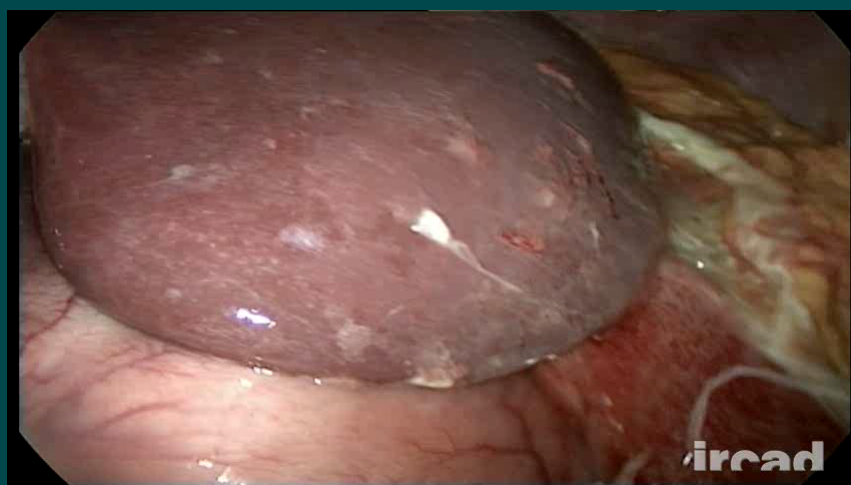

Ablation du cathéter !

ircad

34

Infection

Ablation du cathéter !



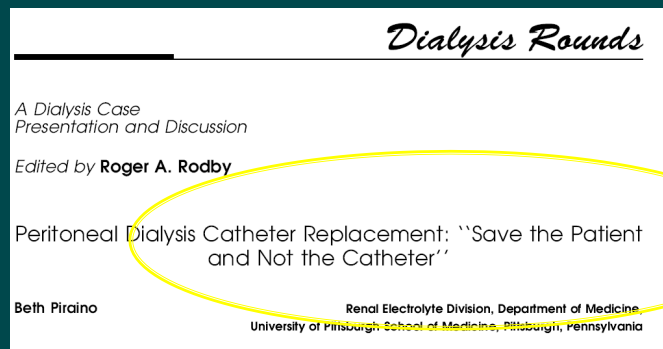

Piraino B Semin Dial 2003

ircad

35

Complications + rares ... y penser

Perforations digestives

Borazan et al Acta Medica 2003

Hernies hiatales et reflux

Villemain et al Nephrologie 2002

Hémoperitoine / rupture foie

Colucci et al Perit Dial Int 2002

ircad

36

Fibrose péritonéale et sclérose encapsulante

DP depuis plusieurs années (+5ans)

Occlusion intestinale

Nausées et vomissements

Perte de poids

Hémoperitoine

Péritonites récidivantes

Exploration chirurgicale : diagnostique

Arrêt DP

ircad

37

Cœlioscopie et dialyse péritonéale

- **Approche « standard » en chirurgie**

- mise en place du cathéter

- Intérêt discuté

Mutter et al Nephron 1994, Varela et al Surg Endosc 2003

- diagnostics / dysfonctionnement

- en cours de dialyse

- traitements chirurgicaux

- Cholecystectomie pré-greffe

- Tout geste « réglé »

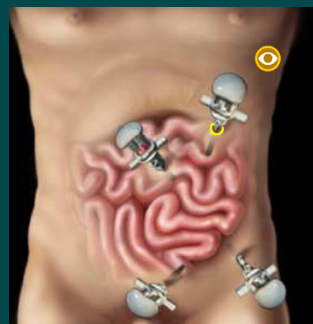

ircad

38

Traitement

Diagnostic pré-opératoire : malposition

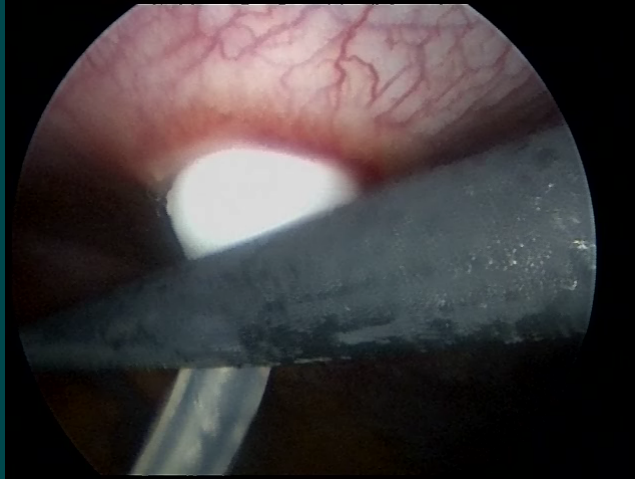

ircad

39

Dysfonctionnement

Traitement : fixation

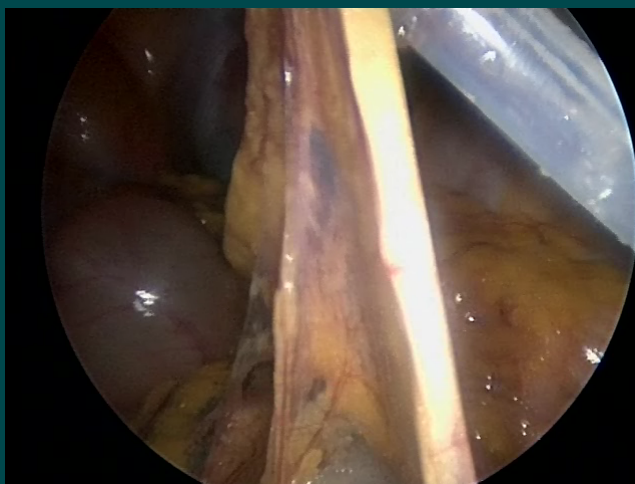

ircad

40

Dysfonctionnement

KT non fonctionnel: pas d'infusion ni drainage
KT encapsulé



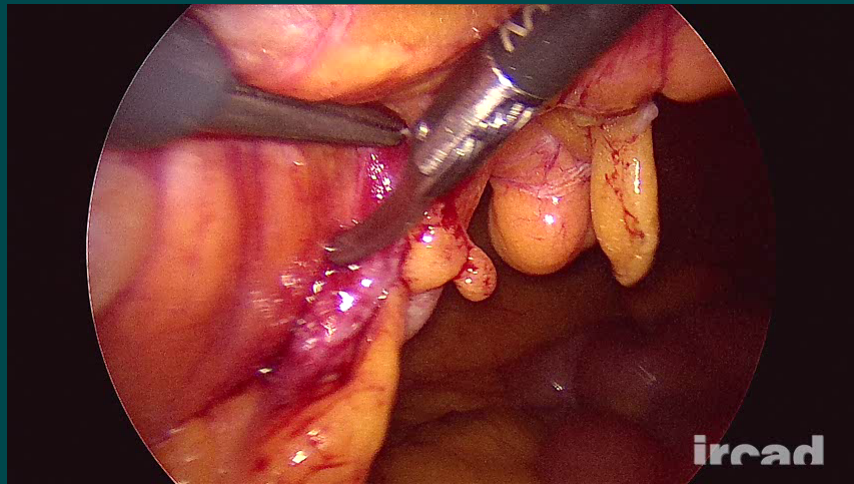

41

Dysfonctionnement

Séquelle d'infection



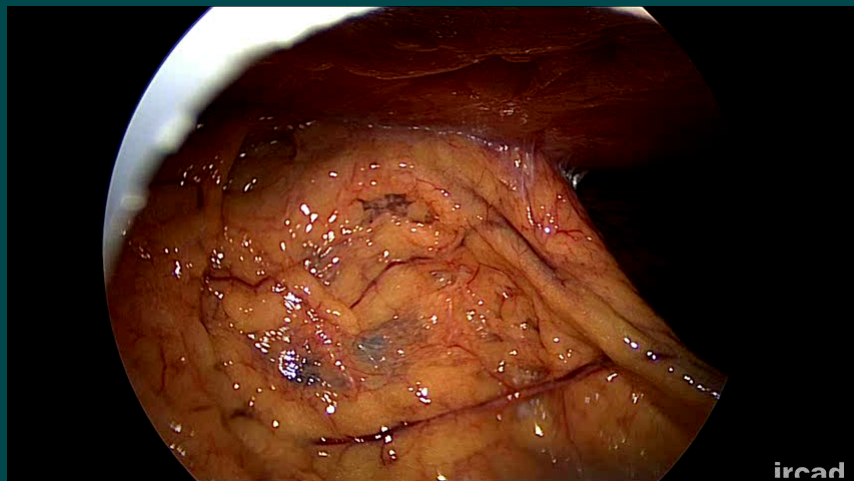

42

Intérêts de la coelioscopie

- Absence de risque à l'insufflation
 - insufflation par le cathéter
- Absence de complications pariétales
 - infections de paroi
 - éventrations post-opératoires
- Reprise immédiate de la dialyse
- Diminution des adhérences secondaires